

# CASO CLINICO 1

- M 55
- Factores de Riesgo :
  - HTA
  - DLP
  - Obesidad
  - Tabaquista
- Antecedentes:
  - ACV Derecho (Hemiplejía FBC izquierda) en agosto 2005
- Enfermedad actual:
  - Hemiplejía FBC izquierda.
- Eco doppler:
  - Oclusión de ACID
  - Estenosis de ACII



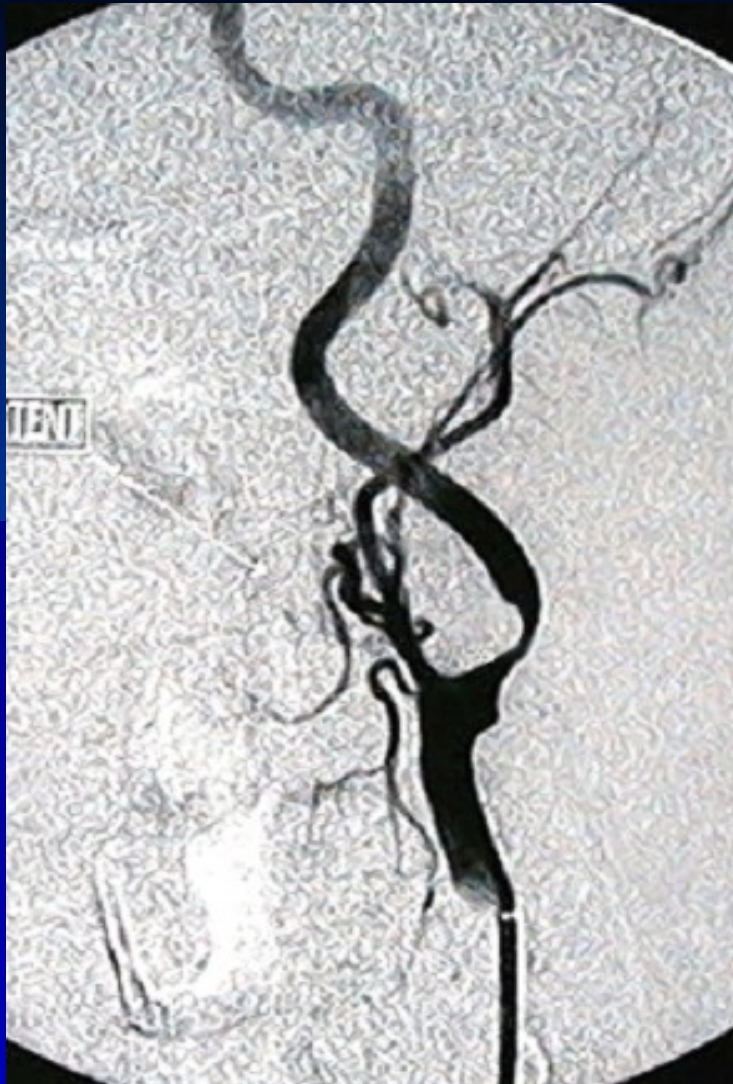

CAR IZQ PRE STENT



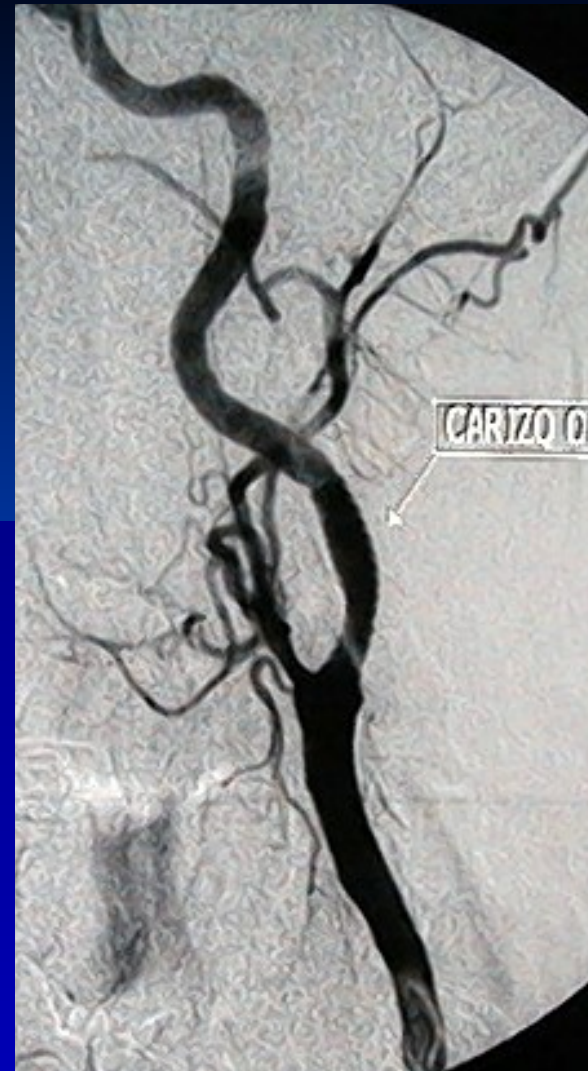

CORRECCION POST STENT EN 30 MIN.  
SIN CIRUGIA. PACIENTE ASINTOMATICO.  
INTERNACION 24 HS.

## CASO CLINICO 2

- F 73
- **Factores de Riesgo :**
  - HTA
  - DLP
  - Coronariopatía
- **Enfermedad actual:**
  - ACV CON Hemiparesia de MII de dos meses de evolución.
- **Ecodoppler:**
  - Estenosis > al 80% en ACID.

